



**Abb. 5-17** Agonale Sturzverletzung als beinahe avitale symmetrische Hauteintrocknung in der Stirnmitte



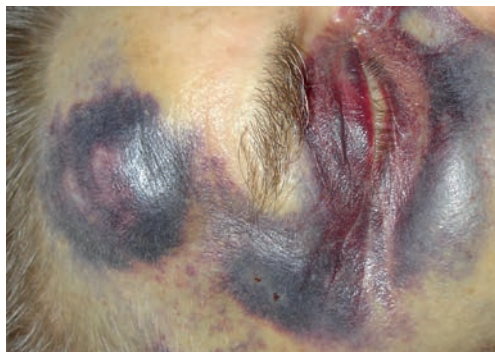

**Abb. 5-19** Agonale Sturzverletzung der rechten Stirn-Augen-Region



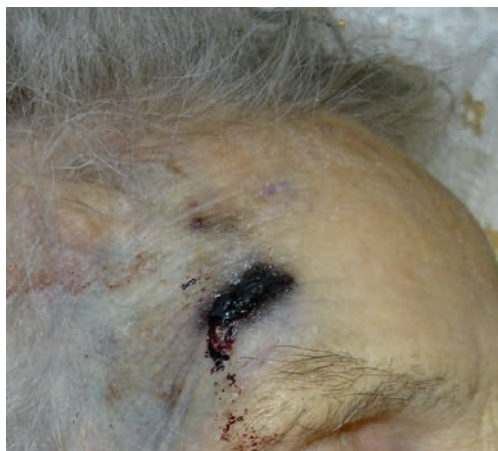

**Abb. 5-18** Agonale Sturzverletzung mit unterbluteter und verkrusteter Hautdurchtrennung



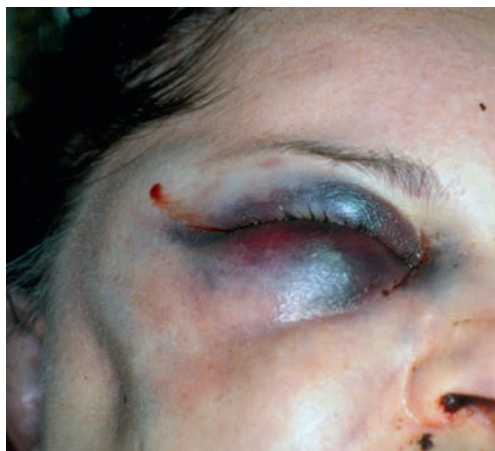

**Abb. 5-20** Prellung der rechten Periorbitalregion